

Extremidades

Miembros Superiores

Cintura Escapular:

Esta compuesta por los huesos de la clavícula y la escápula.

Brazo:

Esta formado por un solo hueso, el húmero, el hueso más largo.

Antebrazo:

Esta formado por el hueso cúbito y radio. Se articula con el húmero y con los carpianos.

Mano:

La mano presenta un esqueleto formado por: Carpo, metacarpo y falanges.

Miembros inferiores

Rotula:

Está situado
en el plano anterior
de la rodilla.

Pelvis:

Es un anillo
óseo que
está formado
por el hueso
sacro.

Femur:

Hueso del muslo
Se articula con el
cota, por un extremo
y con la tibia y la
rotula

Tibia:

Es el hueso más
fuerte de los dos
de la pierna.

Peroné:

Está en la
parte infe-
rior de la
pierna.

Tarso:

Parte superior del
pie que se une con
los huesos de la
pierna

Falanges:

La región de los
dedos que está
compuesta por
14 falanges.

Metatarso

con 5 huesos
grandes, estos
huesos se
articulan con los
falanges y con
los huesos de
tarso.



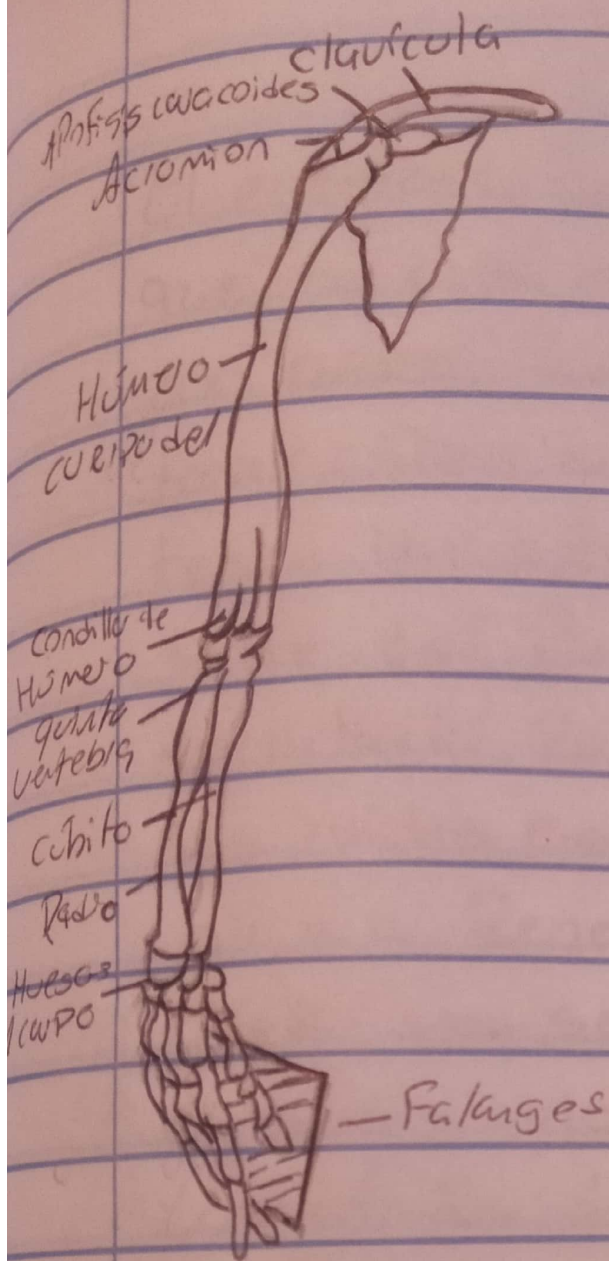

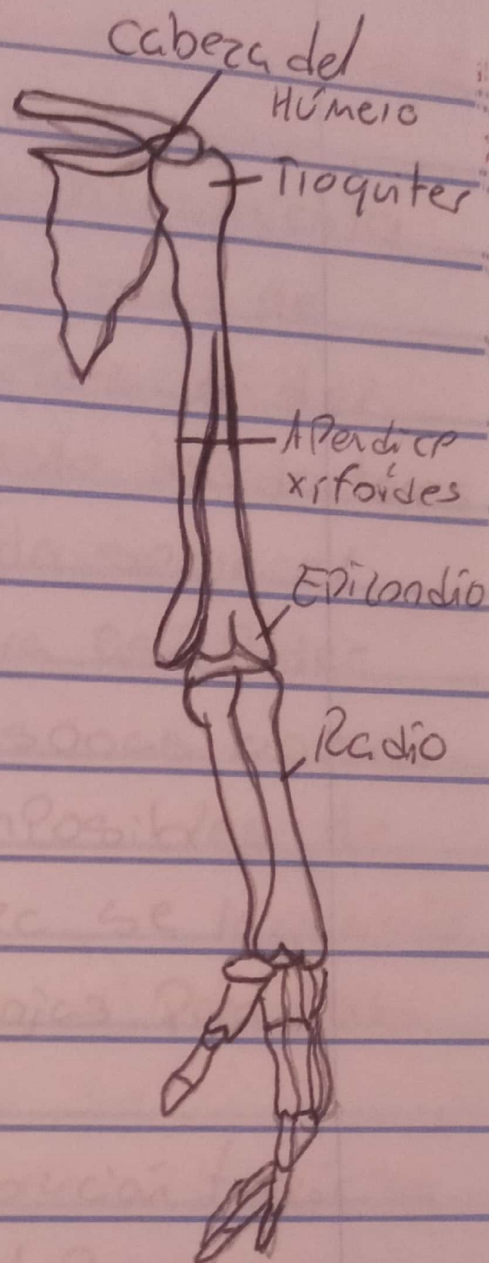

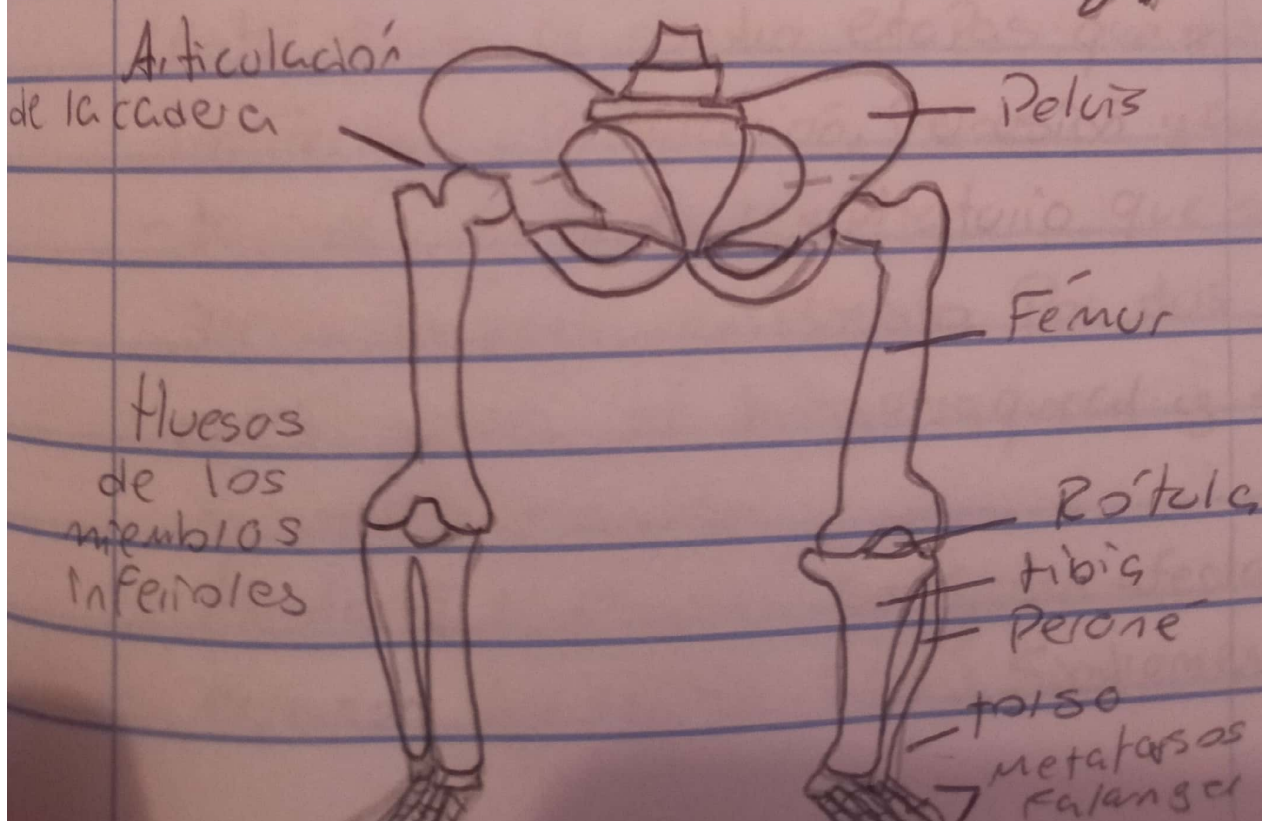

Cuestionarios extremidades superiores

1) ¿Qué son miembros superiores?

En el cuerpo humano, es cada una de las extremidades que se fijan a la parte superior del tronco.

2) ¿De cuántos segmentales se componen? de 4 segmentos

3) ¿Cuáles son los 4 segmentos?

Cintura escapular, brazo, antebrazo y mano

4) ¿Cuántos huesos y músculos tiene?

Tiene un total de 32 huesos y 45 músculos

5) ¿Cuáles son las principales venas?

Las cefálicas, basilicas y axilares

6. ¿Cómo está compuesta la cintura escapular? Está compuesta por los huesos de la clavícula y la escápula, dos a cada lado.

7. ¿Qué huesos componen el brazo? El húmero

8. ¿Cómo está conformado el brazo en su cara anterior? Está conformado por músculos flexores

9. ¿Cuáles son los músculos flexores de el brazo en su cara anterior?

Bíceps, braquial, coraco braquial y braquial anterior.

10. ¿Cómo está conformado el brazo en su cara posterior? Está conformado por el músculo extensor (tríceps braquial)

11. ¿Cómo está formado el antebrazo?
Está formado por el hueso cúbito y radio.

12. ¿Cómo se compone la porción anterior del antebrazo? Se compone de los músculos flexores:

Pronador redondo, flexor radial del carpo, Flexor superficial de los dedos, Palmar largo, flexor cubital del carpo, flexor Profundo de los dedos, Flexor largo del pulgar, Pronador cuadrado.

13. ¿Cómo se compone la porción Posterior del antebrazo? se compone de los extensores: braquioradial, extensor radial del carpo, extensor de los dedos, extensor del meñique, extensor cubital del carpo, extensor del dedo índice.

14. ¿Cómo se forma el esqueleto de la mano? se forma por el carpo, metacarpo y falanges.

15. ¿Cómo están constituidas los dedos? Están constituidas por la falange, falangina y falangeta.

Extremidades inferiores

1. ¿Qué es el miembro inferior?

En anatomía humana es cada una de las dos extremidades que se encuentran unidas al tronco a través de la Pelvis.

2. ¿Qué función tienen las extremidades inferiores? Tienen la función de sostentar el peso del cuerpo, hacer posible los desplazamientos mediante

la contracción de su potente musculatura.

3. ¿Cuáles son los miembros inferiores?
Las Piernas.

4. ¿Cómo se compone la Pelvis?
Está formada por el hueso sacro en la región posterior y los huesos totales.

5. ¿Cómo se compone el muslo?
Es un solo hueso el fémur.

6. ¿Cómo se compone la rodilla?
Se compone por fémur en la parte superior y el rótula en la parte inferior.

7. ¿Cómo se compone la Pierna?
formada por la tibia y la fibula.

8. ¿En qué región se une la Pierna
con el Pie? En el tobillo.

9. ¿Cómo está formado el Pie?
Se forma por 3 segmentos: tarso,
metatarso y falange.

10. ¿Cómo llega la sangre al miembro
inferior? Llega por medio de la
arteria iliaca externa.

11. ¿Cómo se le llama a la arteria iliaca
después de pasar por la ingle?
Se le llama arteria femoral.

12. ¿Cómo se divide la arteria tibial
Posterior? Se divide en dos ramas:
la arteria plantar externa.

y la arteria Plantar interna.

¿Que arterias suministran la sangre al pie? la arteria Plantar externa y la arteria Plantar interna.

¿Cuales son las divisiones de la arteria Poplitea? arteria tibial anterior y el tronco arterial tibio peroneo.

¿Hasta donde desciende la arteria tibial? desciende hasta el tobillo.