

Extremidades inferiores

Cabeza del
femur

Condilio
externo de
la tibia

Meólo
externo

condilio
interno del
femur

Tibia

Meólo
interno

Femur

Condilio
externo de femur

cabeza de
peroné

peroné

Meóla
externo



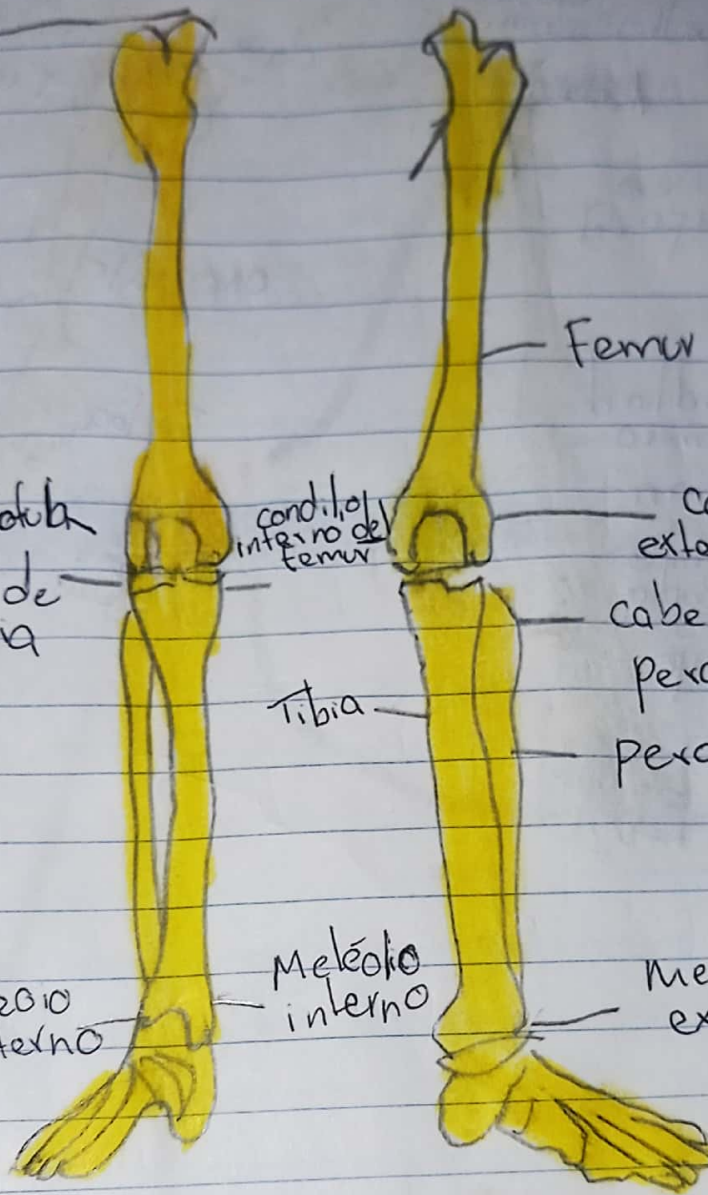

Extremidades Superiores.



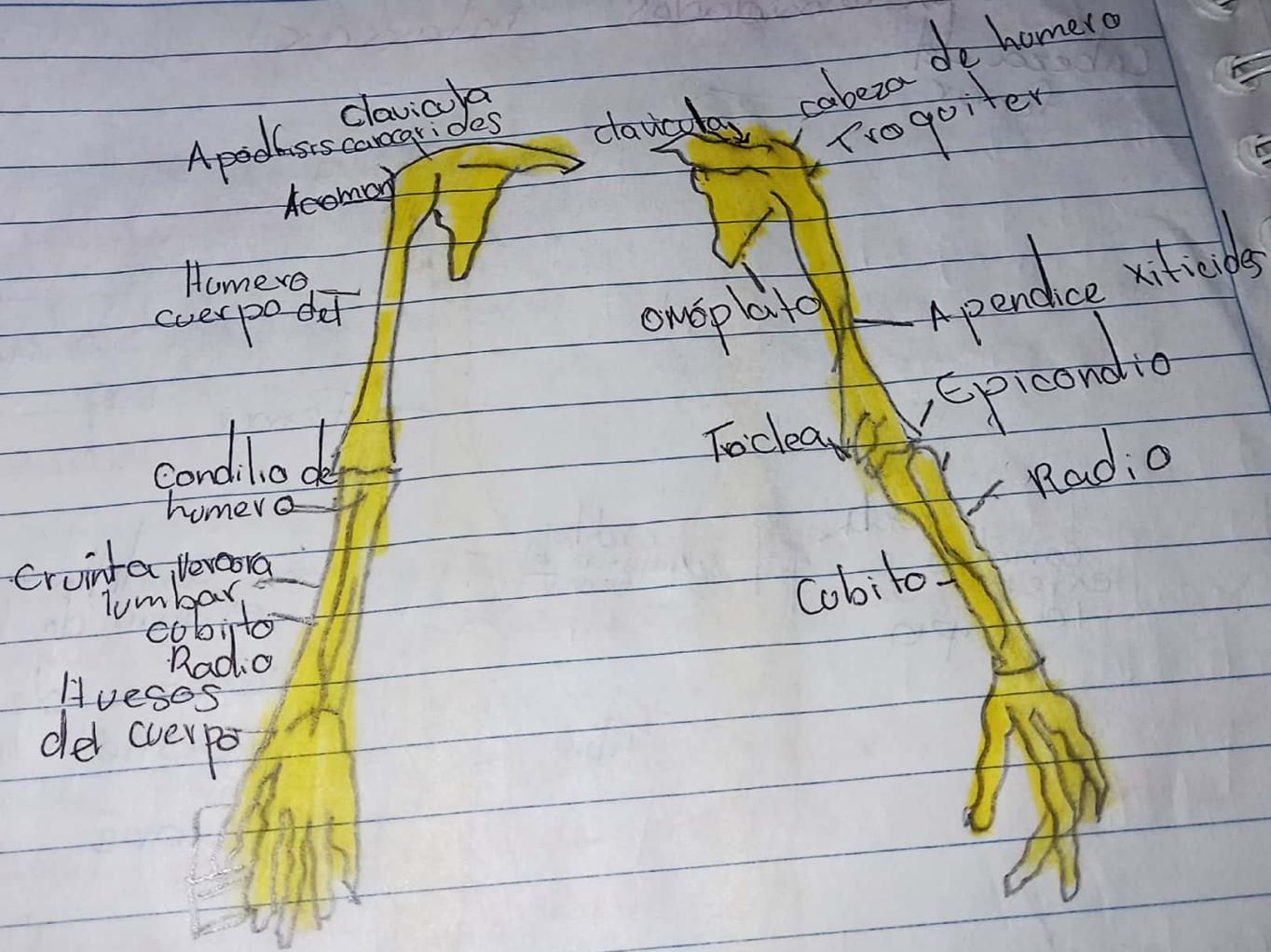

Extremidad Superior

Brazo

Mano

Antebrazo

hombro

cintura escapular



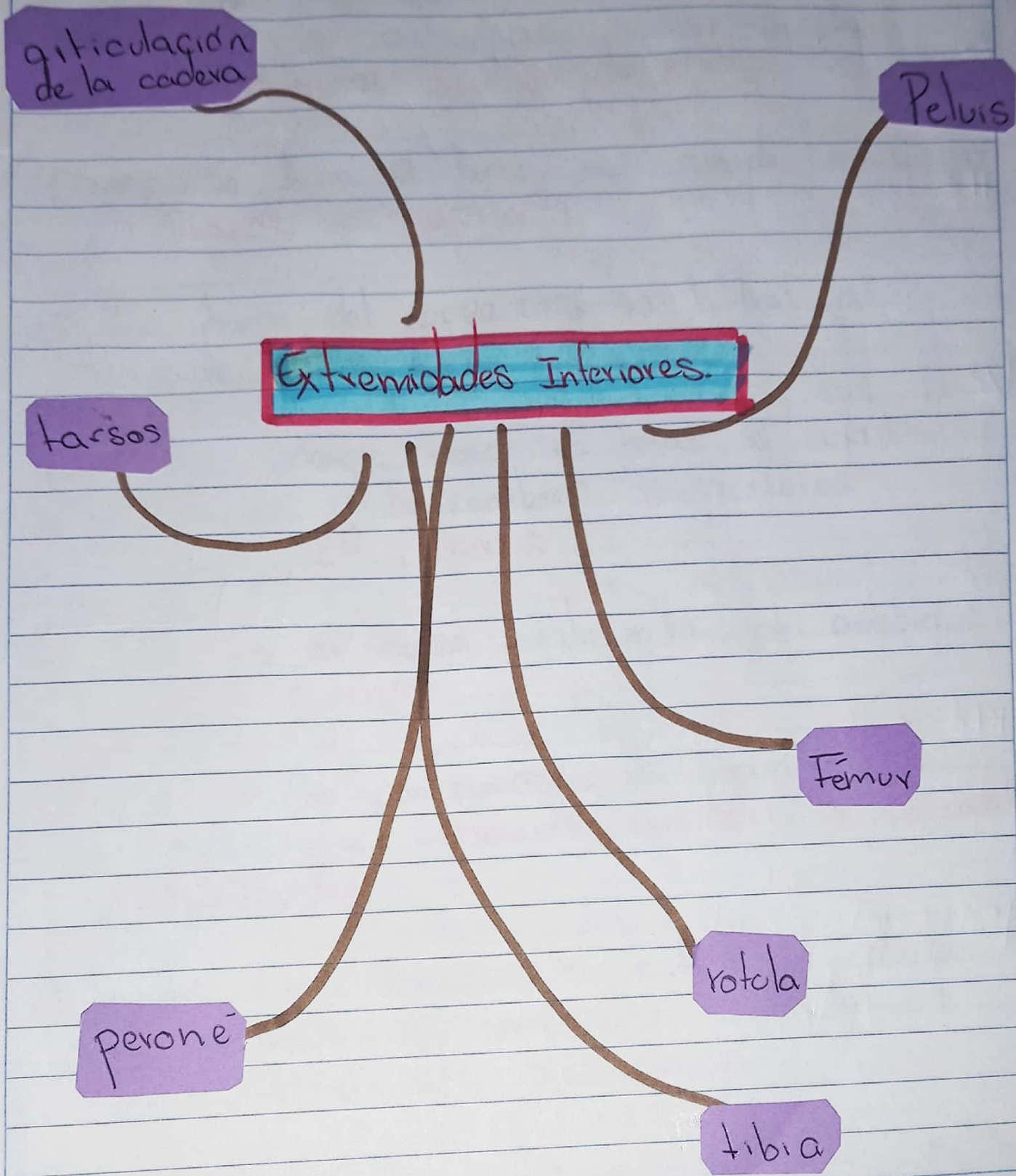

1 ¿Cuál es el hueso más corto del antebrazo?

Radio

2 ¿A qué clasificación de las articulaciones pertenece la articulación esternoclavicular?

Sinovial en silla de montar

3 ¿Cómo se llama el hueso más grande de cuerpo?

Grande o capitado

4 ¿Que hueso del cuerpo encuentra lateral al trapecoide?

Trapecio

5 ¿Cuántas falanges posee en total el cuerpo humano en los miembros superiores?

28 falanges

6 ¿Cuál es el hueso estabilizador del antebrazo.

Ulna o cubito

7 ¿Cuál es la conformación del ligamento coracoclavicular?

Ligamento coracoclavicular y ligamento trapecoideo.

8 ¿Cómo se llama la estructura donde se inserta el músculo subclavio?

Surco del subclavio.

9c con que estructura se articula donde se inserta el musculo sub de humero?
Cavidad glenoidica de la escapula.

10c cuantos huesos posee el carpo muñeca?
8 huesos

11c Que estructura forma el esqueleto de la Palma de la mano.
Metacarpo

12c A que clasificacion de las articulaciones pertenece la articulacion del codo
Sinovial ginglima

13c Cual es la configuracion del 11a clavcula
hueso pisiforme. **Consante.**

14c Cual es la constitucion de la clavcula.
Hueso esponjoso y una cubierta de hueso compacto

15c cual de las articulaciones del miembro superior tiene la mayor amplitud de movimiento?
Articulacion del hombro.