KATHERINE BATEN.

APARATO REPRODUCTOR FEMENINO.

Escaneado con CamScanner

Órganos genitales externos.

Vulva .

Monte de Venus.

Labios mayores.

Labios menores.

Vestíbulo de la vagina.

Clitoris y bulbos del vestíbulo.

Escaneado con CamScanner

Escaneado con CamScanner

Monte de Venus.

Zona carnosa ubicada justo por encima de la parte superior de la abertura vaginal.

Escaneado con CamScanner

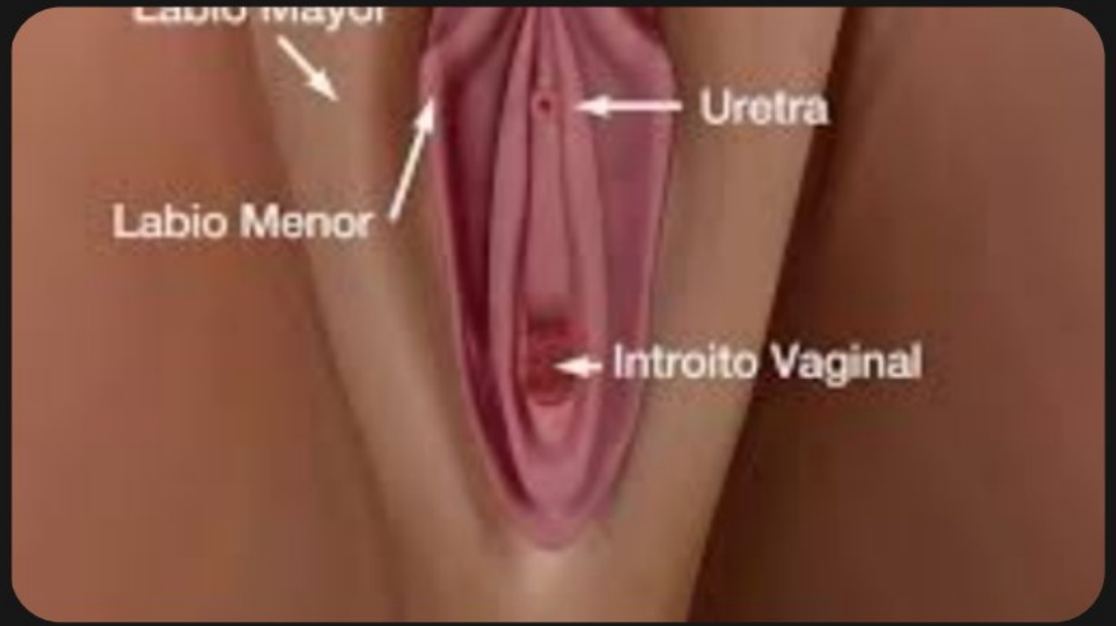

Labios mayores.

Labios menores.

Escaneado con CamScanner

Vestíbulo de la vagina.

Es el espacio rodeado por los labios menores y en el se localizan los orificios de la uretra, la vagina y de los conductos de salida de las glándulas vestibulares mayores.

Escaneado con CamScanner

Clitoris.

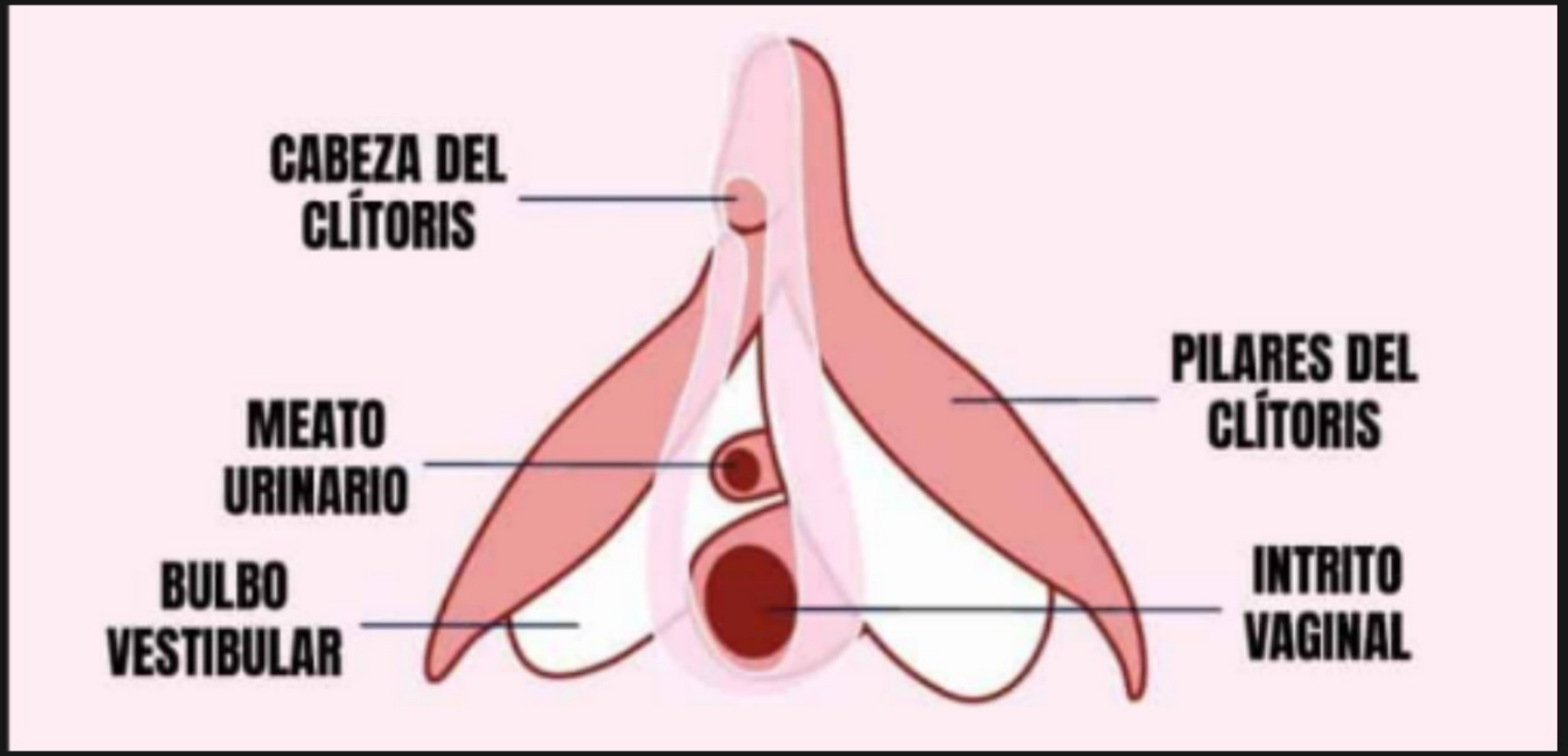

Escaneado con CamScanner

Bulbos del vestíbulo.

Son masas pares de tejido eréctil alargado, de unos 3 cm de largo, que se sitúan a los lados del orificio vaginal. superiores o profundos a los labios menores (pero no dentro), inmediatamente e inferiores a la membrana

Escaneado con CamScanner

ORGANOS GENITALES INTERNOS.

-VAGINA. -UTERO. -TROMPAS DE FALOPIO.

-OVARIOS

Escaneado con CamScanner

VAGINA.

Escaneado con CamScanner

UTERO.

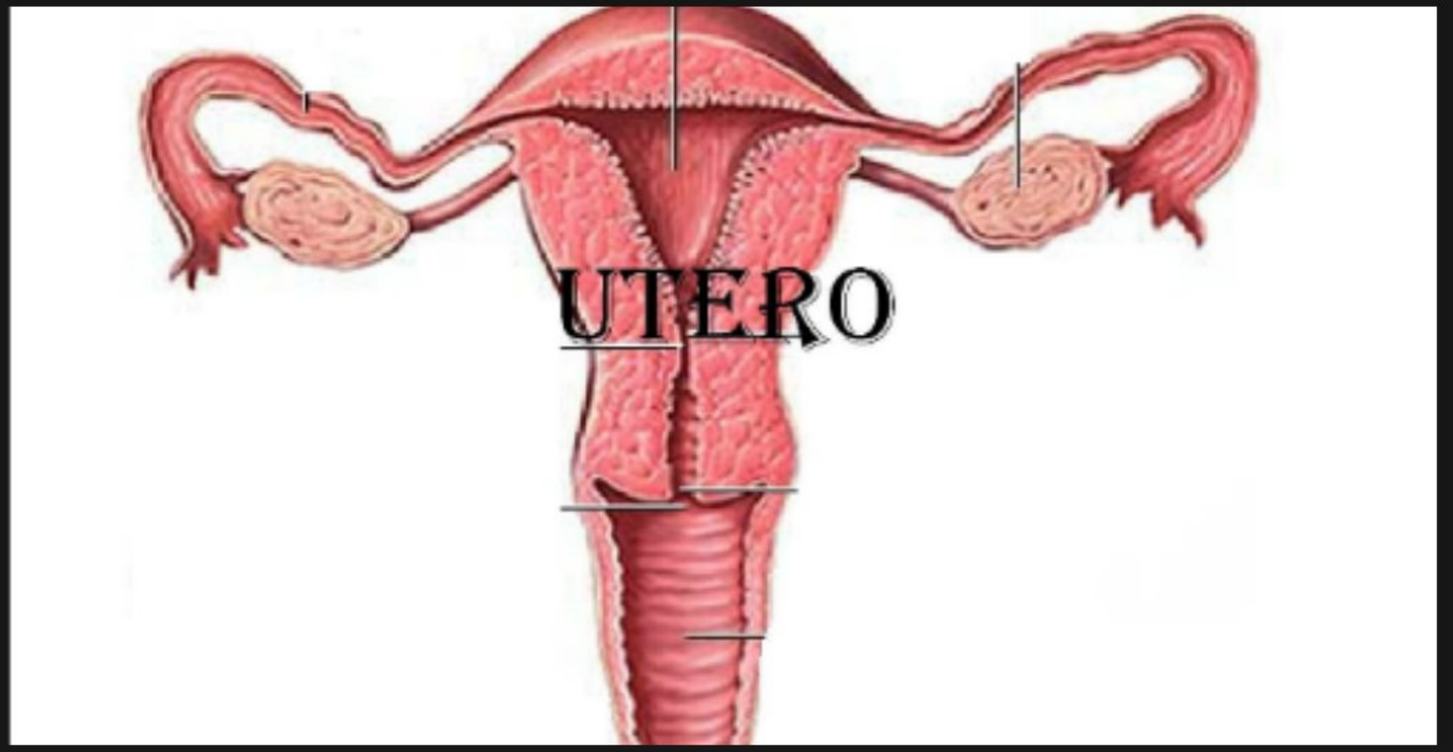

Escaneado con CamScanner

TROMPAS DE FALOPIO.

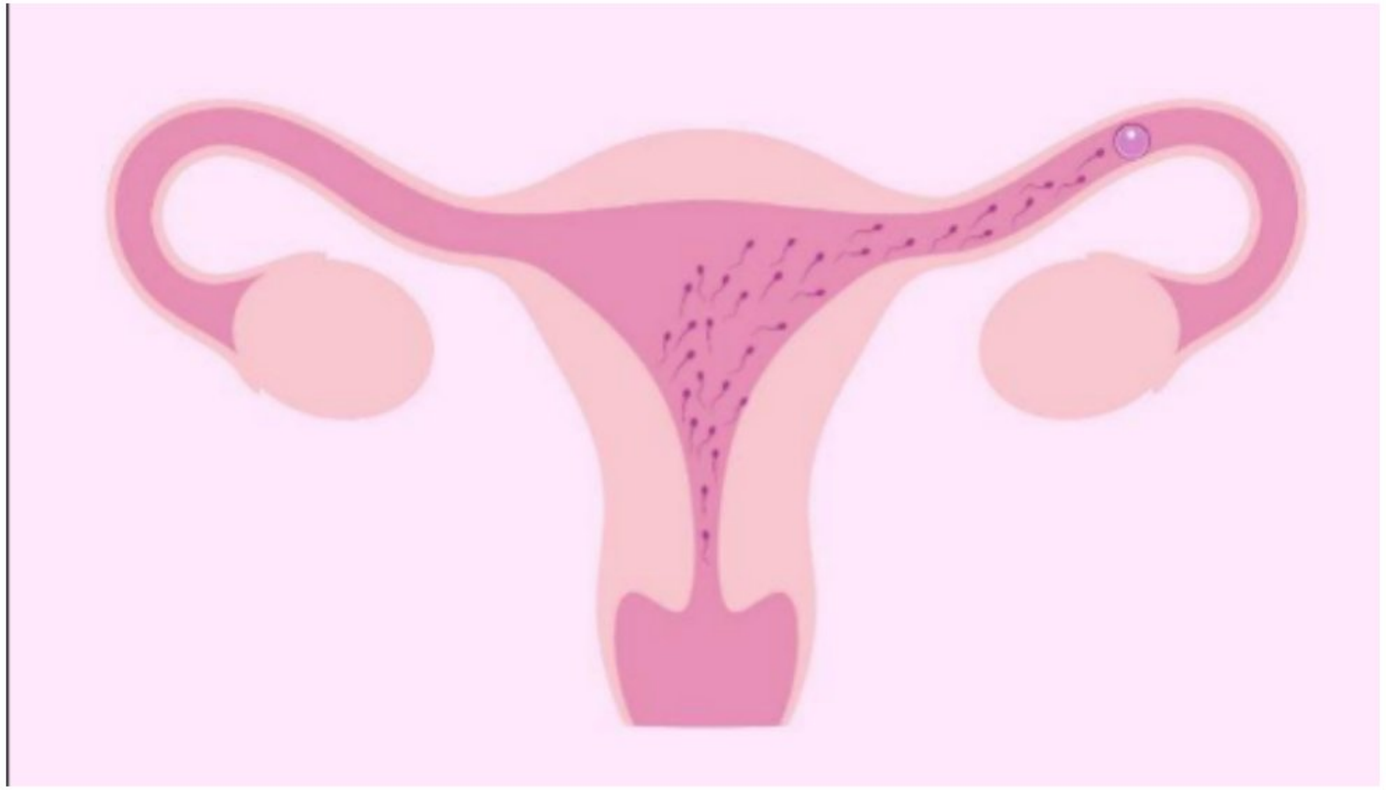

Escaneado con CamScanner

OVARIOS.

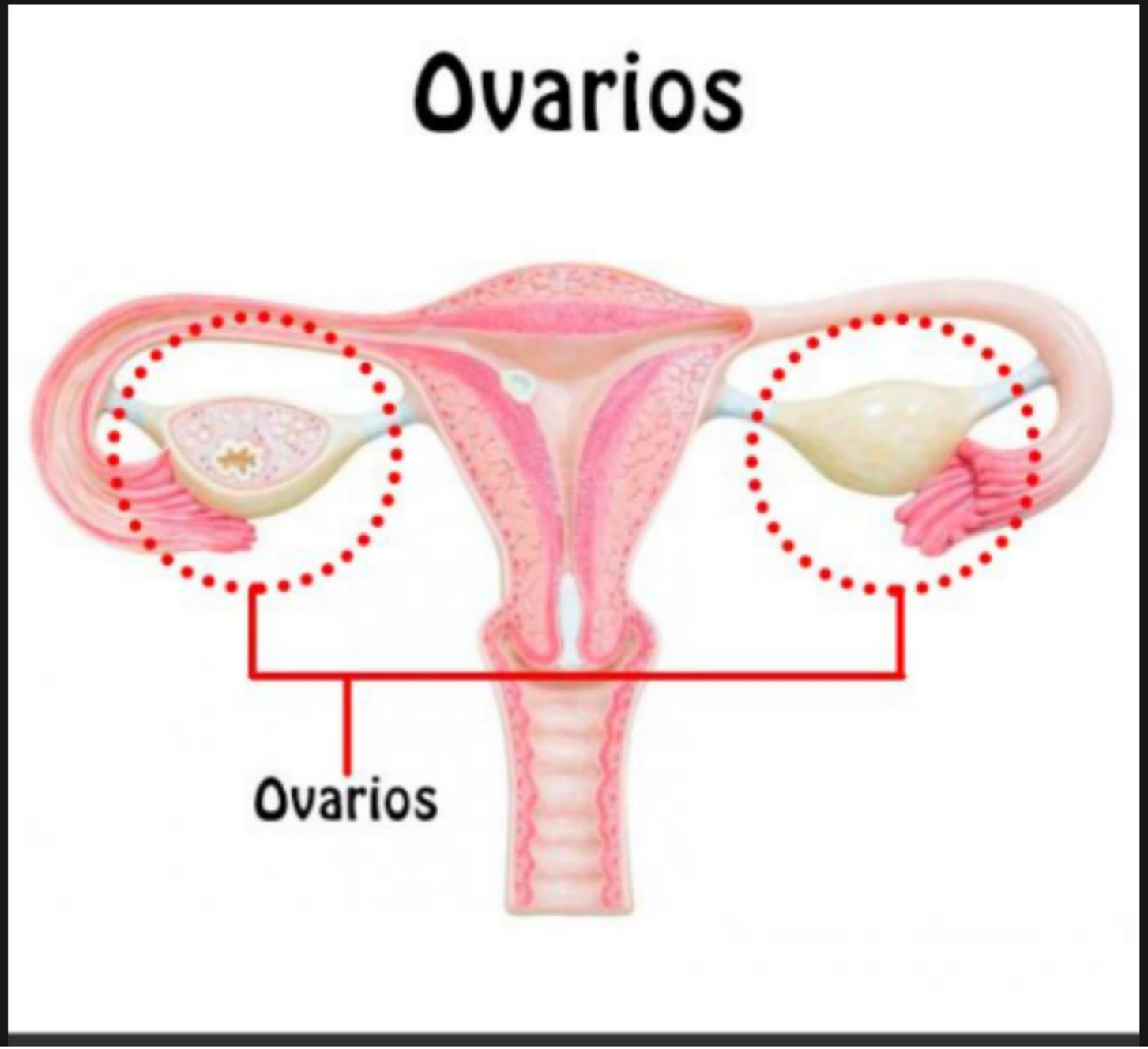

Escaneado con CamScanner

¡MUCHAS GRACIAS!

Escaneado con CamScanner