



• No hay •

MEJOR MEDICINA



que tener



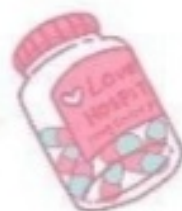

pensamientos



ALEGRES.



Miembros Superiores.

Cintura Escapular: Esta compuesta por los huesos de la clavícula y la escápula, dos a cada lado, que fijan los miembros superiores a la parte superior del tronco tórax a nivel de los hombros.

Brazo: Su esqueleto esta formado por un solo hueso, el húmero, el hueso mas largo y voluminoso del miembro superior.

Miembros Superiores: En el cuerpo humano, es cada una de las extremidades que se fijan a la parte superior del tronco. Se compone de 4 segmentos: Cintura escapular, brazo, antebrazo y mano.

Antebrazo: Está formado por el hueso Ulna y radio. Se articula en su porción proximal con el húmero y en su porción distal con los carpianos.

Mano.
La mano presenta un esqueleto complejo formado por:
Carpó
Metacarpo
Falanges.



Miembros Inferiores.



Miembro Inferior. En anatomía humana el miembro inferior o pelviano es cada una de las extremidades que se encuentran unidas al tronco a través de la pelvis mediante la articulación de la cadera y tienen la función de sustentar el peso del cuerpo.



Regiones.

- Cada miembro inferior se compone de varias partes principales:
- Pelvis o cintura pelviana: Es un anillo óseo que está formado por el hueso sacro en la región posterior y los huesos coxales derecho e izquierdo.
- Muslo: Su esqueleto es un solo hueso: el fémur
- Rodilla: Es la zona de unión entre el muslo y la pierna
- Pierna: Formada por la tibia y la fibula
- Tobillo: Región en la que se une la pierna con el pie
- Pie: A su vez formado por 3 segmentos: Tarso, Metatarso y falange.

Vascularización

- La sangre llega al miembro inferior por medio de la arteria iliaca externa que tras pasar por la región de la ingle cambia de nombre y pasa a llamarse arteria femoral.
- La arteria femoral sigue un camino descendente por la región anterior del muslo y da origen a diversas ramas, como la arteria femoral profunda, la arteria circunfleja iliaca profunda, la arteria circunfleja interna y la arteria circunfleja externa.
- La arteria poplitea da varias ramas para la articulación de la rodilla y se divide en la arteria tibial anterior que irriga la región anterior de la pierna y el tronco arterial tibioperoneo que se dirige al sector posterior de la pierna y se divide en la arteria tibial posterior y la arteria peronea.
- La arteria tibial posterior desciende hasta el tobillo y se divide en 2 ramas: la arteria plantar externa y la arteria plantar interna, ambas suministran sangre a las estructuras anatómicas situadas en la planta del pie.



Preguntas *



- 1) Son los miembros superiores o torácicos y los miembros inferiores o pelvianos: **Las extremidades**
- 2) Son las extremidades que se encuentran, formados por los brazos que a su vez se encuentran unidos al tronco por el hombro y constan de brazo, antebrazo y mano: **Extremidades Superiores**
- 3) Qué podemos hacer a través de nuestras extremidades superiores: **Tomar todos los objetos de nuestro alrededor**
- 4) Son las piernas que están unidas al tronco por la cadera, consisten en el muslo, la pantorrilla y el pie: **Extremidades Inferiores**
- 5) Para que nos sirven las extremidades superiores: **Para movernos de un lugar a otro**
- 6) Cuáles son los 4 segmentos de la parte superior: **cintura escapular, brazo, antebrazo y mano.**
- 7) Cuántos huesos y muslos tiene en total la parte superior: **32 huesos y 45 muslos**
- 8) Esta compuesta por los huesos de la clavícula y la escápula: **Cintura Escapular**

- 9) Su esqueleto está formado por un solo hueso, el número, el hueso mas largo y voluminoso del miembro superior: **Brazo**
- 10) Son ramas terminales del plexo braquial.
El nervio radial y el musculocutáneo
- 11) Por qué músculos está conformado en su cara anterior el brazo: **Por músculos Flexores.**
- 12) Que musculo se encuentra en su cara posterior del brazo: **El Musculo Extensor**
- 13) Esta conformado por el hueso Ulna y radio.
El antebrazo
- 14) Presenta un esqueleto complejo, formado por carpo, metacarpo y falanges: **La Mano**
- 15) Están constituidas por 3 piezas esqueléticas:
Los Dedos
- 16) Cuáles son las 3 piezas esqueléticas por las que están constituidos los dedos: **Falange
Falangina y Falangeta**
- 17) Tiene un significado mas preciso y se corresponde con la pantorrilla: **El termino Pierna**
- 18) Es un anillo óseo que está formado por el hueso sacro en la región posterior y los huesos coxales derecho e izquierdo: **Pelvis.**

19) Es la zona de unión entre el muslo y la pierna. **La Rodilla**

20) Su esqueleto es un solo hueso, el fémur
Muslo

21) Formada por la tibia y la fibula: **La Pierna**

22) Región en la que se une la pierna con el pie.
Tobillo.

23) Esta formado por 3 segmentos los cuales son, Tarso, Metatarso y falange: **El pie**

24) Como se llaman los 3 Segmentos del pie.

Tarso
Metatarso
Falange

25) Sigue un camino descendente por la región anterior del muslo y da origen a diversas ramas. **La Arteria Femoral**

26) Da varias ramas para la articulación de la rodilla: **La Arteria Poplitea.**

Desciende hasta el tobillo y se divide en 2 ramas las cuales son arteria plantar externa y arteria plantar interna. **Arteria Tibial.**



Miembros Superiores.



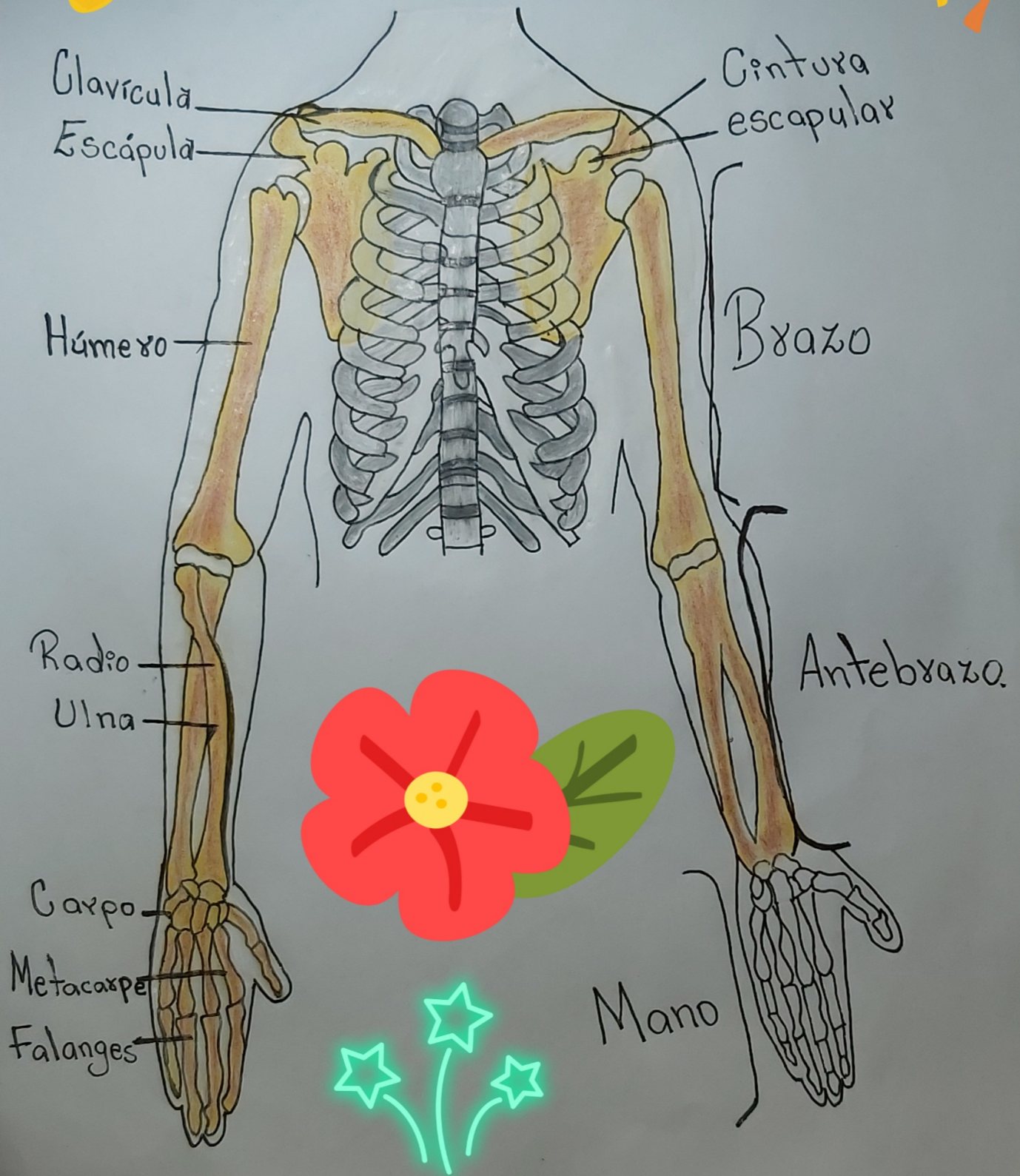

Miembros Superiores.



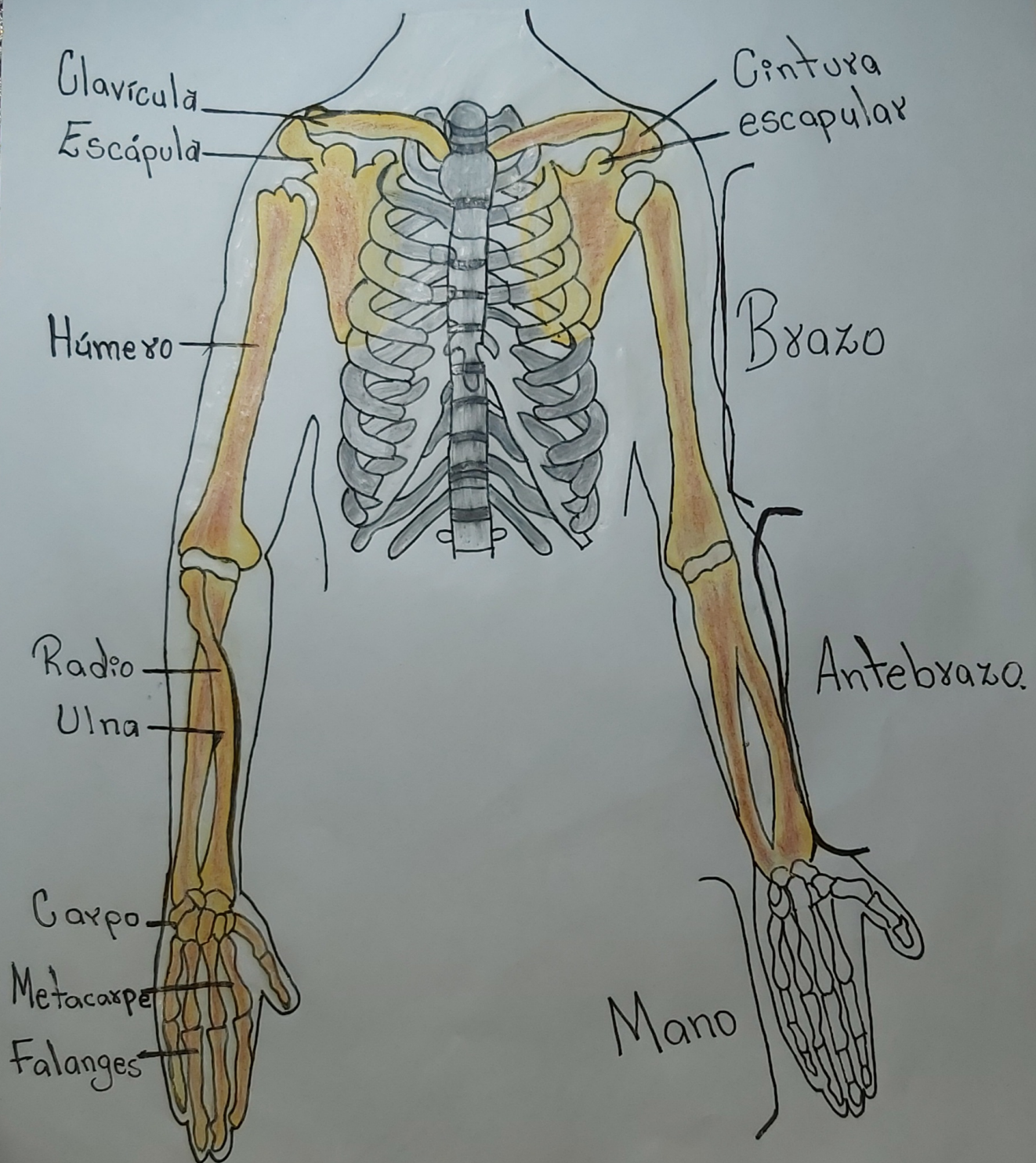

Miembros Inferiores.



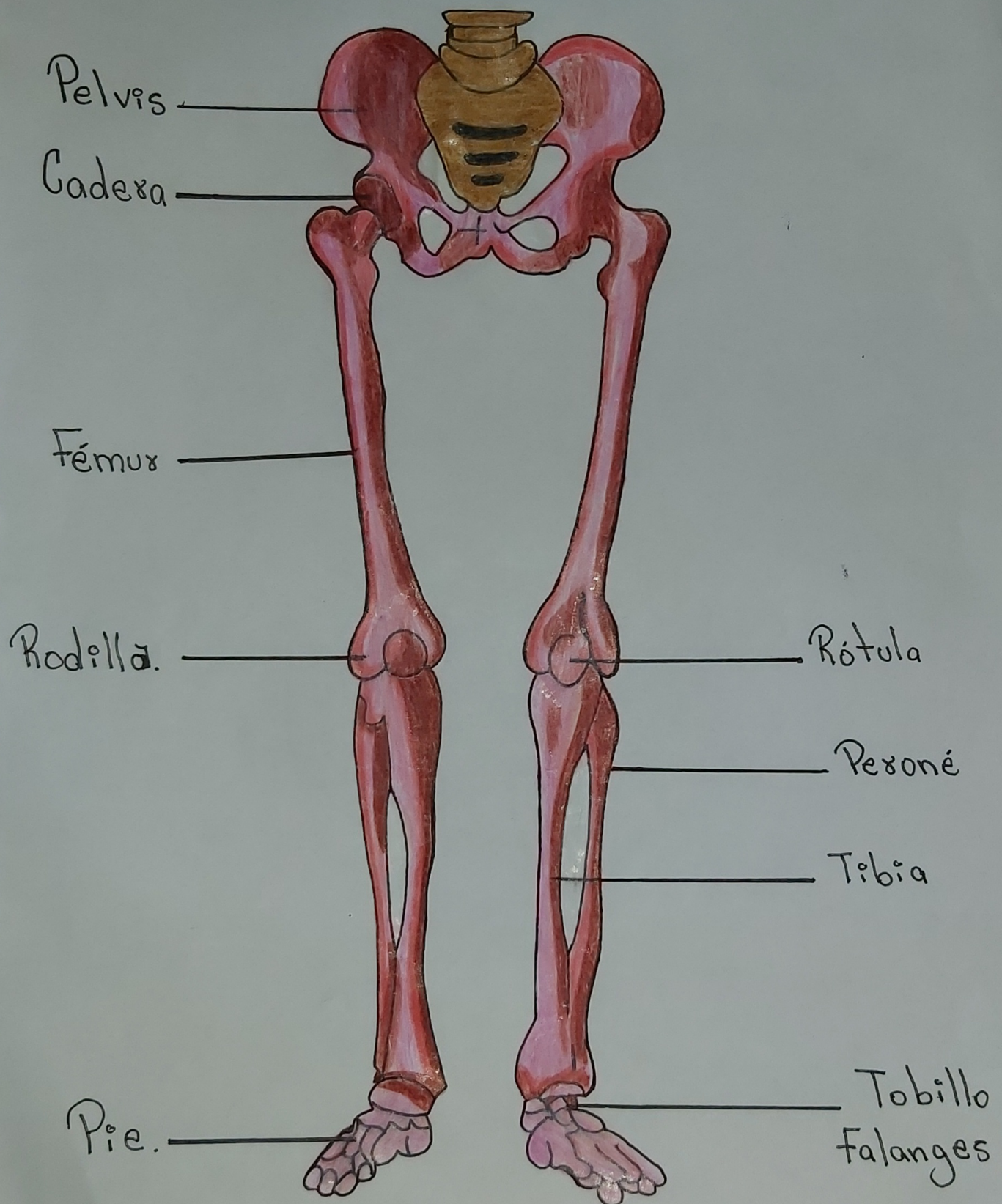

Miembros Inferiores.

Pelvis

Cadera

Fémur

Rodilla.



Pie.



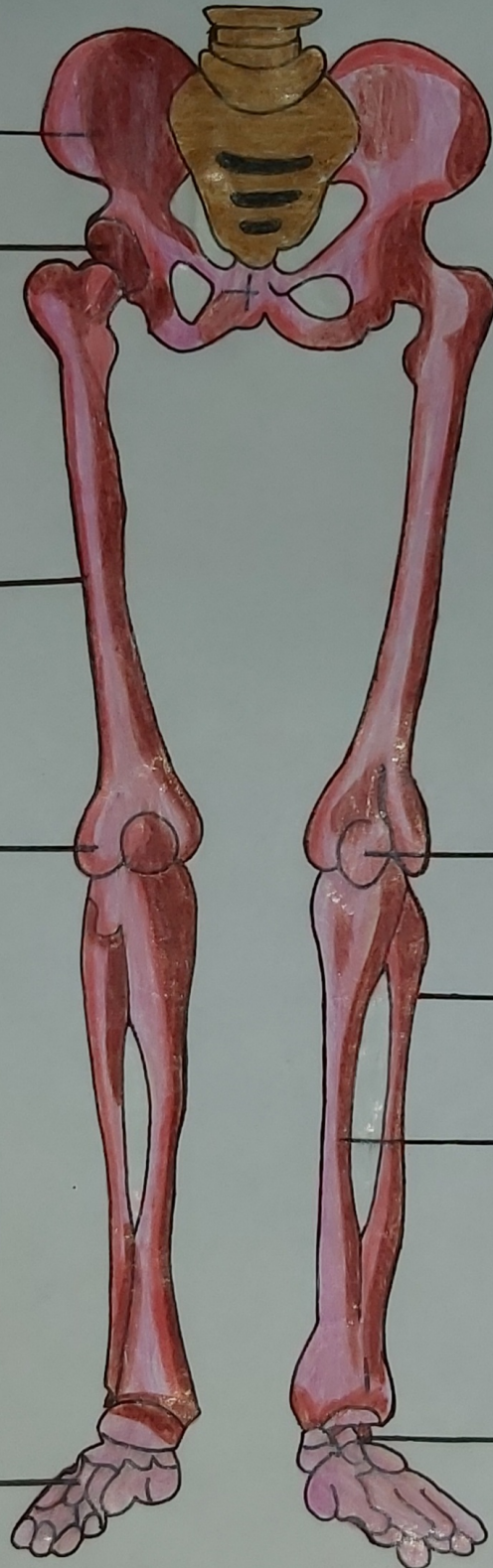

Rótula

Peroné

Tibia



Tobillo
Falanges

**GRACIAS POR SU
ATENCIÓN**



Stephany Paola Garcia
Escobar 4to bachillerato en
ciencias y letras con
diplomado en medicina 🤖